Hände

Sehnenfächer am Handrücken



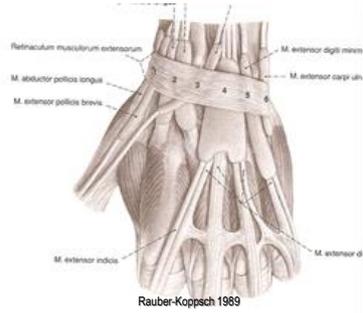

© ISG

Extrinsische Handmuskulatur: Strecker

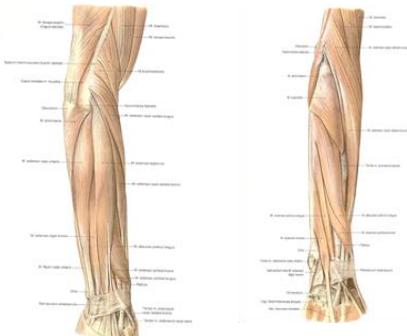

- Extensoren des Handgelenkes (Extensor carpi ulnaris und radialis)
- Extensoren der Finger

Rauber-Koppsch 1989

© ISG

Extrinsische Handmuskulatur: Beuger



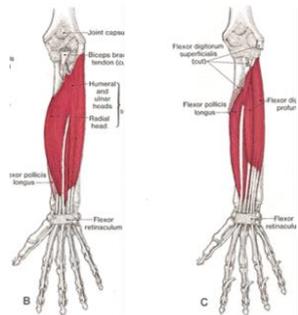

- Flexoren der Finger (Flexor digitorum superficialis und profundus)
- Handgelenks (Flexor carpi radialis und ulnaris)

aus Triggerpoint Manual Williams&Wilkins 2006

© ISG

Hände

Binnenhandmuskulatur



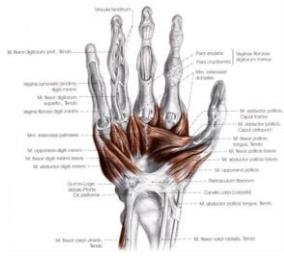

Rauber-Koppesch 1989

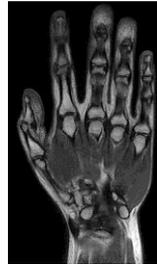

RX B.M.2015

- M. Lumbricales
- M. Interossei palmares et dorsales
- Daumenballen
- Kleinfingerballen

©ISG

Daumenballen



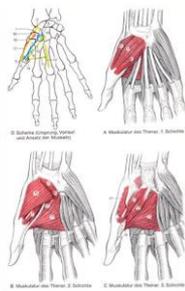

- **M. abductor pollicis brevis:** (1)
- Abd des Daumens,
- Beugung im Grundgelenk,
- Streckung im Endgelenk
- **M. flexor pollicis brevis:** (6, 7)
- F.:Beuger der Grundphalanx,
- Strecker der Endphalanx
- **M. opponens pollicis:** (15)
- Opposition des Daumens;
- **M. adductor pollicis:** (11, 13)
- Beugt das Grundgelenk.
- Adduziert Daumen an Index

©ISG Abbildungen aus Platzer Anatomie Thieme 1989

Kleinfinger- und Daumenballen



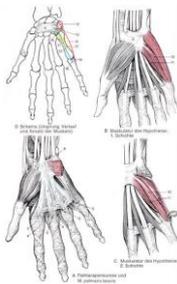

- • alle drei entspringen von der ulnaren Seite des Retinaculum flexorum und werden von N. ulnaris innerviert.
-
- **M. abductor digiti minimi:** (9)
- Abd + Flex im Grund-
- Streckung im Mittel- und Endgelenk.
- **M. flexor digiti minimi:** (10)
- Flex im Grundgelenk
- **M. opponens digiti minimi:**
- Opposition, vertieft Hohlhand
- (Wasserschöpfen).

©ISG

Abbildungen aus Platzer Anatomie Thieme 1989