

Anatomie ZHdK Basic

4.1 Gelenke Unterextremitäten

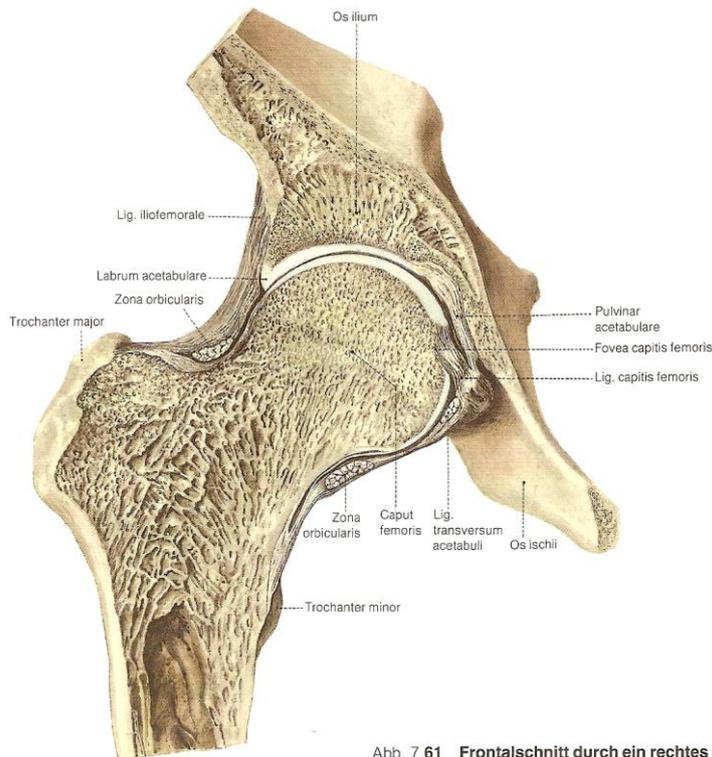

Abb. 7.61 Frontalschnitt durch ein rechtes Hüftgelenk

Frontalschnitt durch das Hüftgelenk

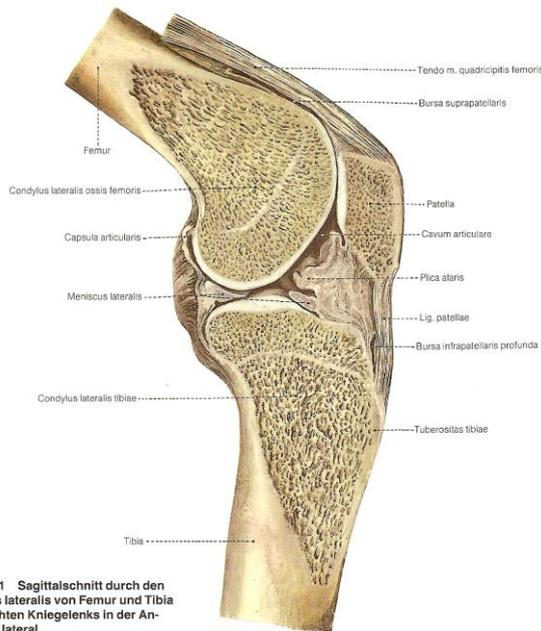

Abb. 7.111 Sagittalschnitt durch den Condylus lateralis von Femur und Tibia eines rechten Kniegelenks in der Ansicht von lateral.

Sagittalschnitt durch das Kniegelenk

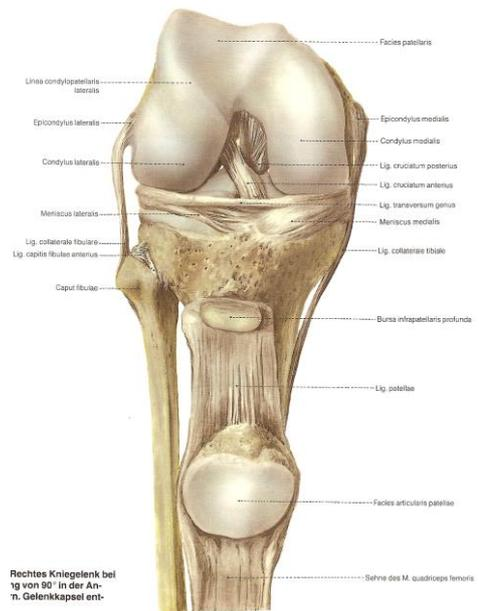

Rechtes Kniegelenk bei 90° in der Ant.-n. Gelenkkapsel ent-

Ansicht von vorn, Patella runtergeklappt

Anatomie ZHdK Basic

4.1 Gelenke Unterextremitäten



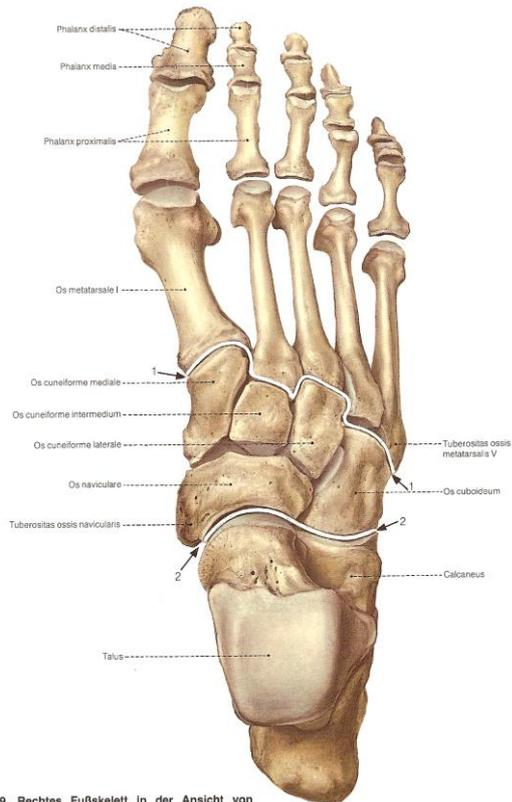

7.159 Rechtes Fußskelett in der Ansicht von
Fußskelett mit Choppart (2) und
Lisfranc'scher (1) Gelenklinie